

HOMECARE ODONTOLÓGICO E A ASSISTÊNCIA AO IDOSO ACAMADO-RELATO DE CASO

Maria Raquel Crispim Paschoal (Especializanda do Curso de Especialização em Odontogeriatrics – ABO-PB)

Poliana de Oliveira Franca

Pricila Rejane Silva Santos

Ana Karina M. Vasconcelos

Cariles Silva Soares (Orientador)

Email: carilessol2008@hotmail.com, mraquelcp@yahoo.com.br

1. INTRODUÇÃO

O atendimento odontológico domiciliar ou Home Care Odontológico se mostra necessário de prover assistência ao idoso que tem dificuldade de locomoção total ou parcial. Nesse grupo etário, a presença de doenças sistêmicas, a polifarmácia e a senescência causam repercussões na cavidade bucal que podem culminar em doenças, necessitando de tratamento. As atividades do home care incluem desde ações educativas até curativas, estas com uso de tecnologias portáteis. O objetivo do presente trabalho é apresentar um relato de caso clínico em que essa modalidade assistencial foi utilizada com eficiência no tratamento odontológico de um idoso acamado.

2. CASO CLÍNICO

O relato de caso foi elaborado a partir de um atendimento odontológico a idoso acamado realizado na Casa de Passagem da Prefeitura Municipal de João Pessoa-PB, entidade assistida dentro das atividades propostas pelo Curso de Especialização em Odontogeriatrics da Associação Brasileira de Odontologia da Paraíba.

As informações contidas neste trabalho foram obtidas por meio de avaliação clínica do paciente, revisão do prontuário, estabelecimento de planejamento de tratamento odontológico em acordo com médico assistente, execução dos procedimentos com registro fotográfico e revisão da literatura.

CGS, 66 anos, sexo masculino, com diagnóstico de sífilis já tratada, AVE, dificuldades motoras, disfagia, agressividade, apresentou edema no lado superior da face compatível com abscesso dentário provocado por raízes residuais dos elementos dentários 13,14 e 15. Diante do diagnóstico, foi prescrito antibiótico (Amoxicilina 500mg/5ml) 8/8 horas, requisitados parecer médico, com exames laboratoriais pré-operatórios e prescritas recomendações quanto melhora da higiene bucal, a qual estava precária.

No segundo atendimento foi observado uma regressão do edema e realizada raspagem supragengival para descontaminação e adequação do meio bucal. Foi realizada ainda radiografia digital com equipamento portátil (Fig. 2) e analisado o resultado dos exames. A fim de facilitar o manejo do paciente durante o procedimento cirúrgico, foi solicitado ao médico geriatra a prescrição de uma medicação sedativa por via oral.

No terceiro atendimento, à beira do leito (Fig. 1), foram realizadas a exodontia das raízes residuais, estando o paciente sob sedação oral com benzodiazepínico (Olanzapina 5 mg) e contenção física com a fisioterapeuta e colaboradores da casa. Após a etapa cirúrgica foi realizada sessão de laserterapia de baixa potência a fim de favorecer o processo cicatricial e a analgesia local.



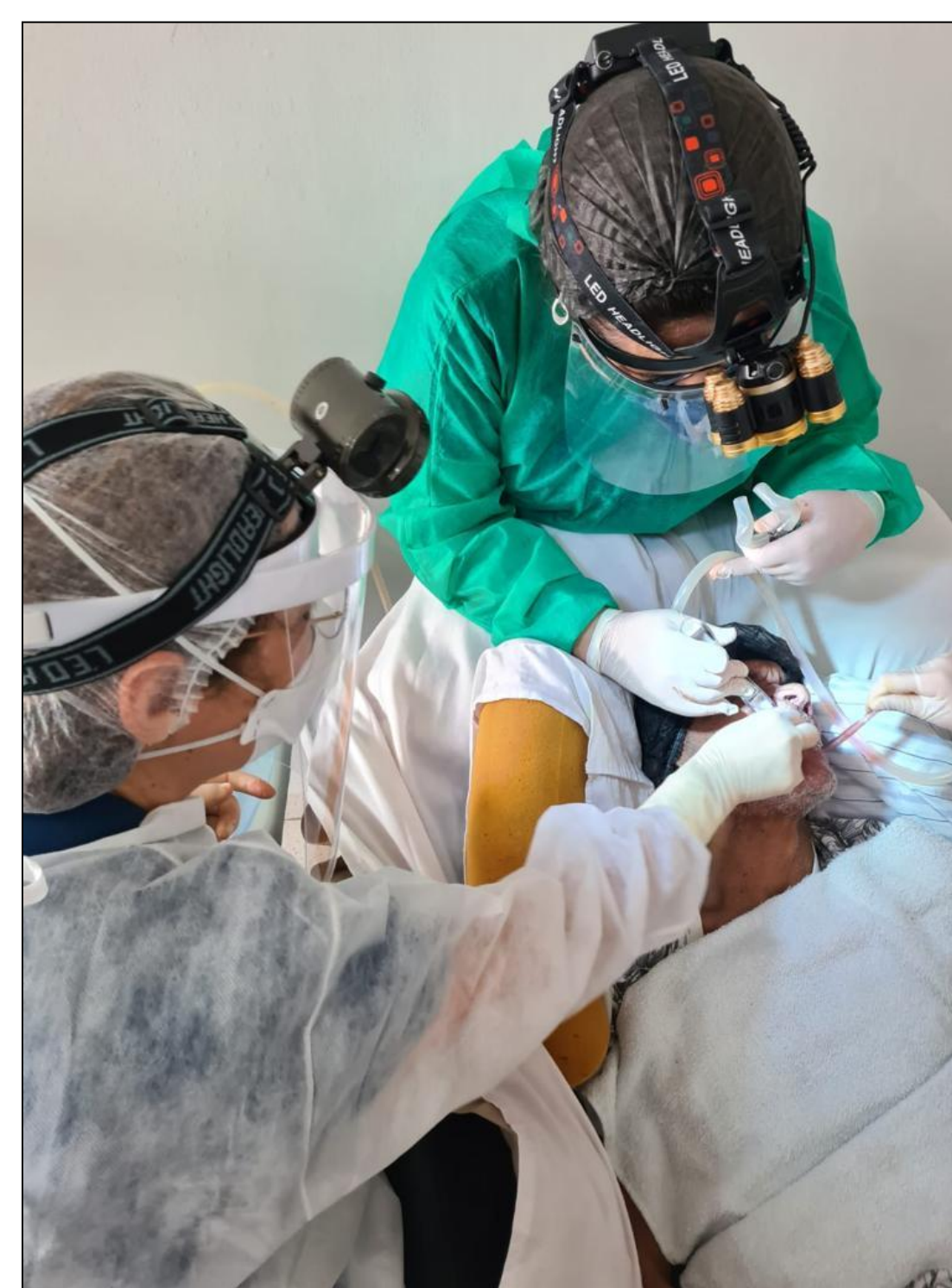

Fig.1- Posicionamento da paciente em cadeira convencional e equipe odontológica



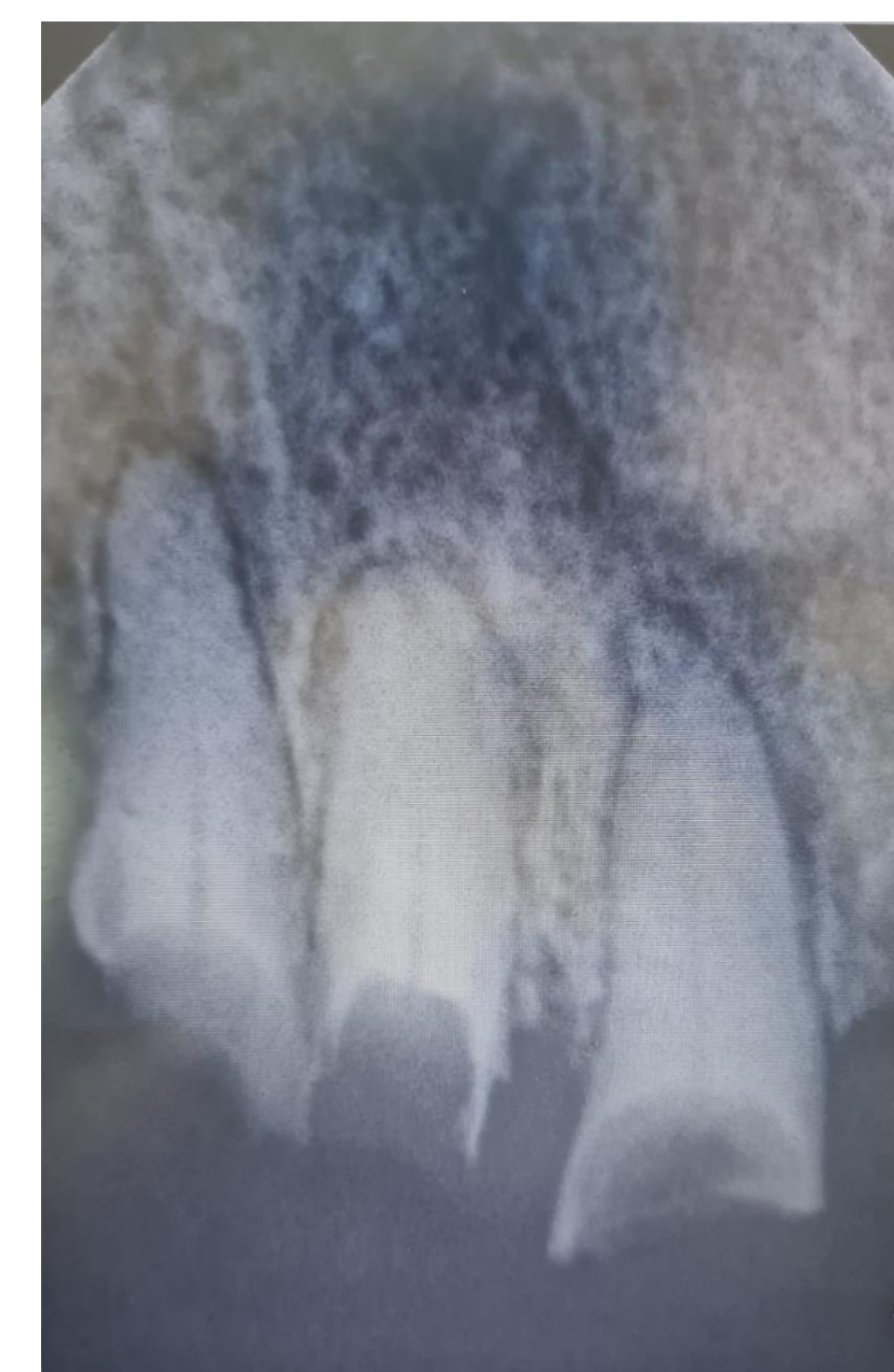

Fig.2- Radiografia digital região dos dentes 13, 14 e 15



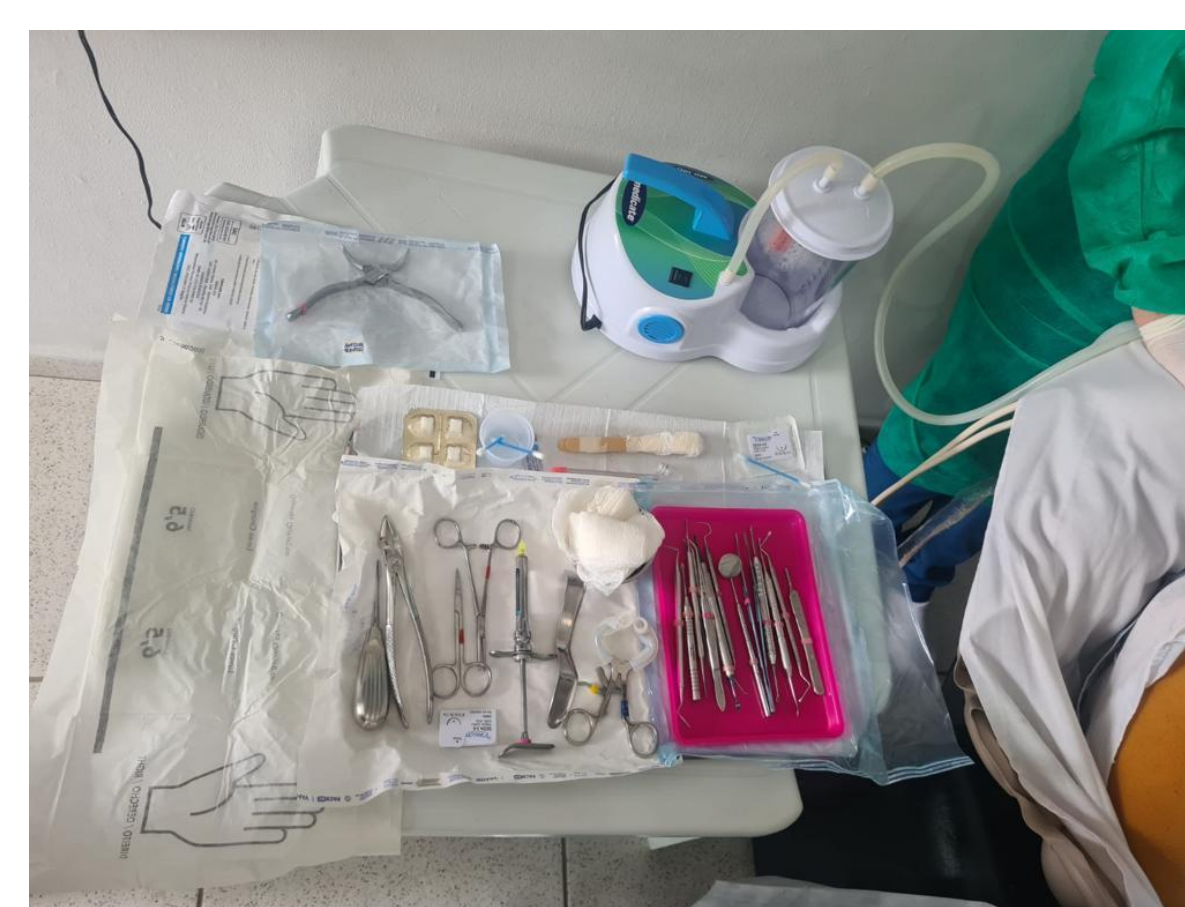

Fig.3- Posicionamento dos equipamentos, materiais e instrumentasi ao lado do idoso



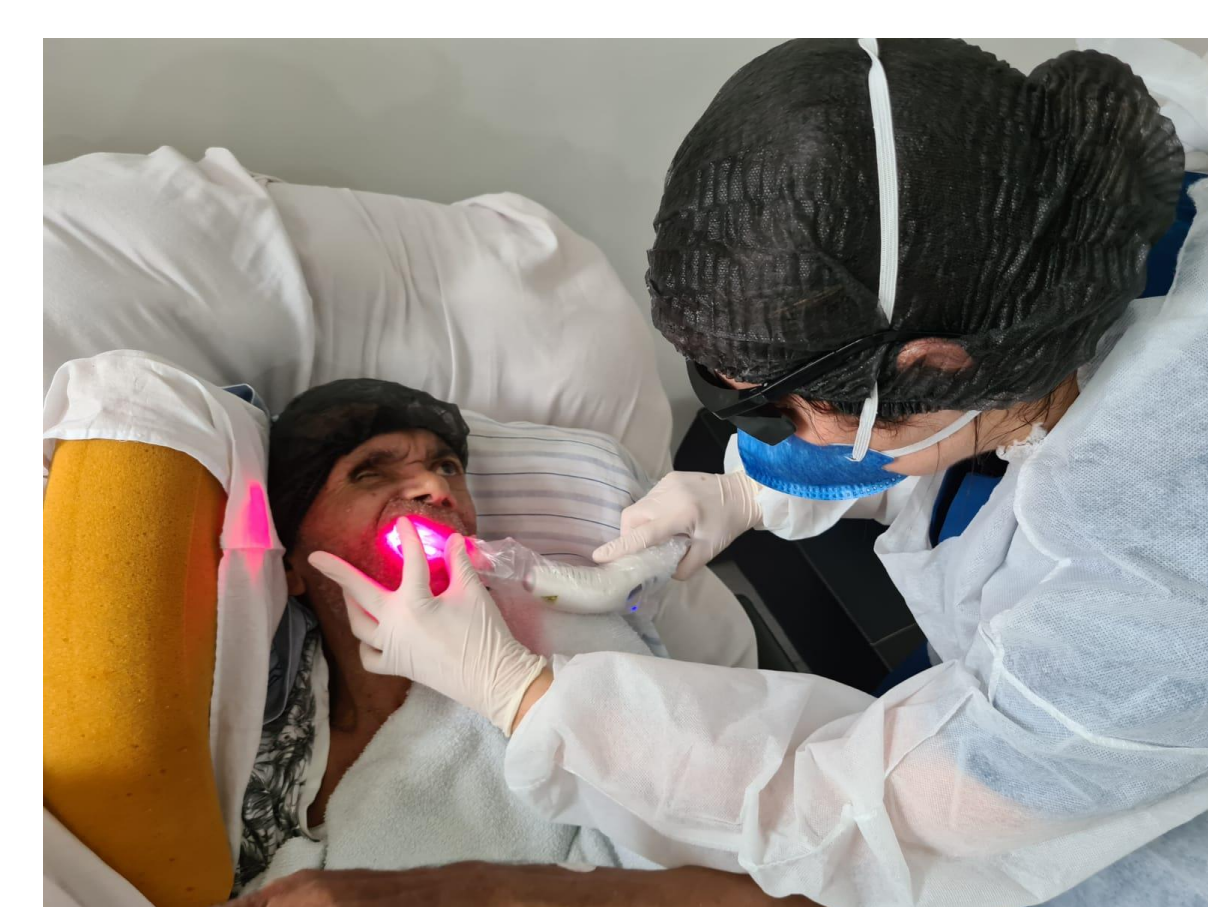

Fig.4- Laserterapia pós cirúrgica

3. CONCLUSÃO

O atendimento odontológico domiciliar é uma modalidade de atendimento que beneficia as pessoas com dificuldades de locomoção, que não podem se deslocar até um consultório convencional. A assistência multiprofissional deve inserir em suas equipes cirurgiões-dentistas capacitados para o manejo desses pacientes com todas as suas peculiaridades, como forma de prestar uma assistência integral e prevenir os agravos que podem surgir de uma saúde bucal inadequada e deficiente.

4. REFERÊNCIAS

- CALDAS JR,A.F;MACHIAVELLI,J.L;Atenção e Cuidado da Saúde bucal da Pessoa com Deficiência: protocolos e diretrizes e condutas para cirurgiões-dentistas. Recife; Ed. Universitária, 2013
- ROSA, L. B. et al. **Odontogeriatrics: a saúde bucal na terceira idade**. Revista da Faculdade de Odontologia -RFO upf, passo funso , v.13, n.2, 2010.
- SABBAGH-HADDAD,A. **Odontologia para pacientes com necessidades especiais**. São Paulo: Santos, 2007. 723p.
- MARQUES.YM;VIEIRA,JHS;COELHO,HC;CARVALHO,TM;MARQUES,FRGM; **A ODONTOLOGIA NA AÇÃO INTERDISCIPLINAR NO ATENDIMENTO HOME CARE**, RvACBO,2022; 11